

CUADRANTES Y REGIONES ABDOMINALES

CUADRANTES ABDOMINALES



Son 4 áreas topográficas en las que se divide el abdomen.

Se trazan dos líneas imaginarias, una vertical y otra horizontal.

Su punto de intersección es el ombligo.



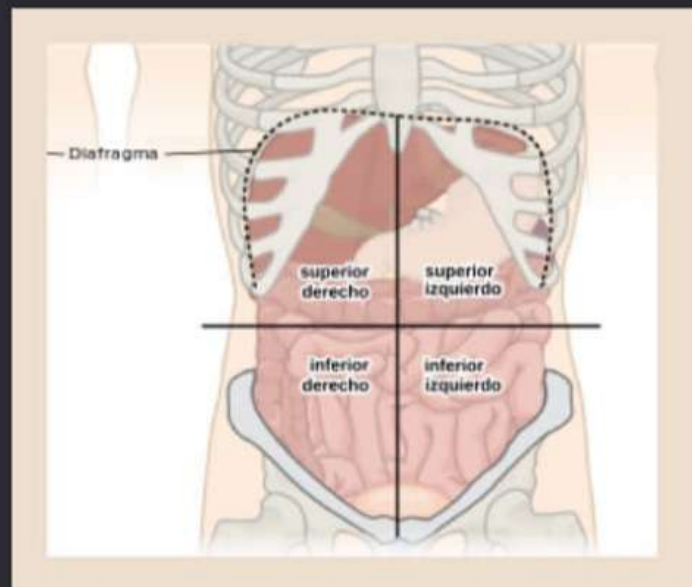

**Cuadrante
Superior
derecho**

**Cuadrante
Superior
izquierdo**



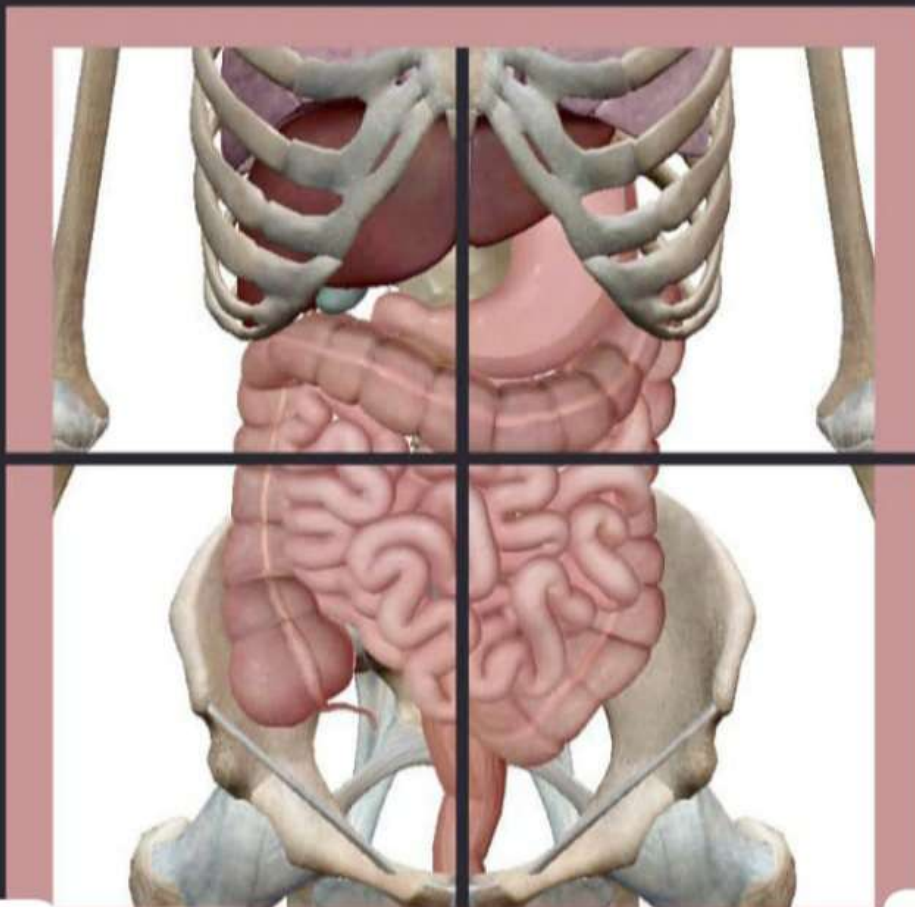

**Cuadrante
Inferior
derecho**

**Cuadrante
Inferior
izquierdo**





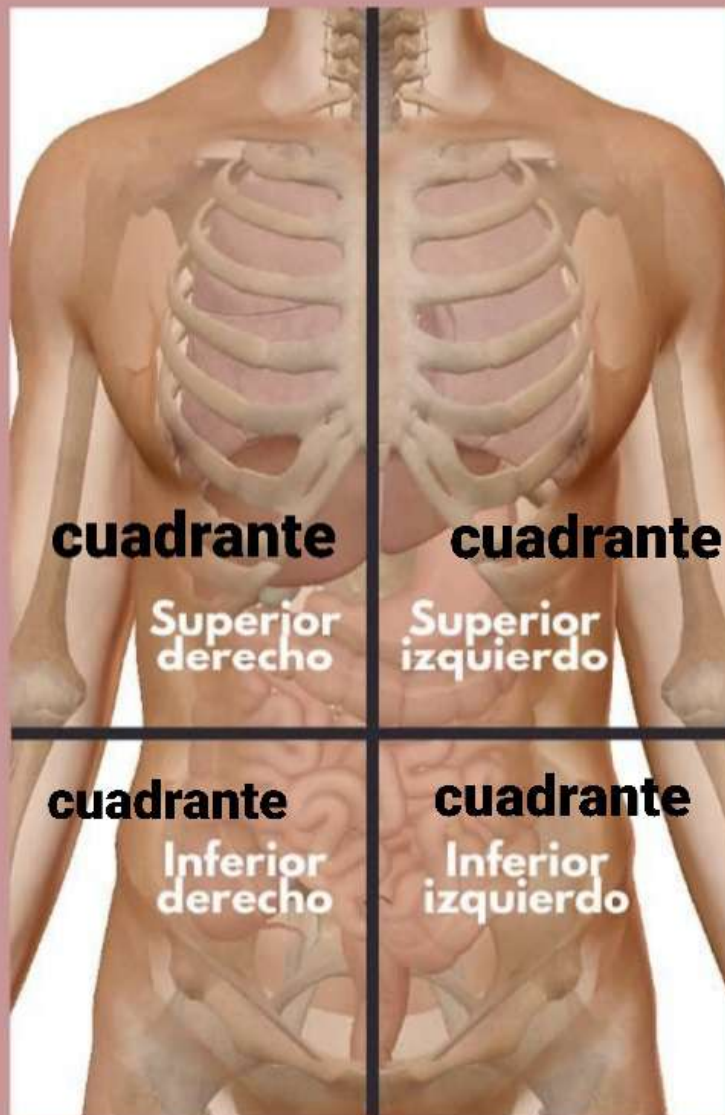

**Se utilizan para localizar
un sitio de dolor, masa u
otra anomalía**



ÓRGANOS EN LOS CUADRANTES

SD

HÍGADO & VESÍCULA BILIAR

Cabeza del páncreas, parte del riñón, glándula suprarrenal derecha, partes del tubo digestivo (ángulo hepático del colon)

SI

BAZO

Lóbulo izquierdo del hígado, cuerpo y cola del páncreas, parte del riñón izquierdo, glándula suprarrenal izquierda, partes del tubo digestivo (ángulo esplénico del colon)

CIEGO & APÉNDICE

Ovario y trompa derecha, polo inferior del riñón y uréter derechos, colon ascendente, canal inguinal

ID

COLON SIGMOIDES Y PARTE DE COLON ASCENDENTE

Ovario y trompa izquierda, polo inferior del riñón y uréter izquierdo, canal inguinal

II



REGIONES ABDOMINALES

**Trazado de dos
planos horizontales
y dos verticales.**

**Divide la cavidad en
9 regiones
abdominopelvianas**





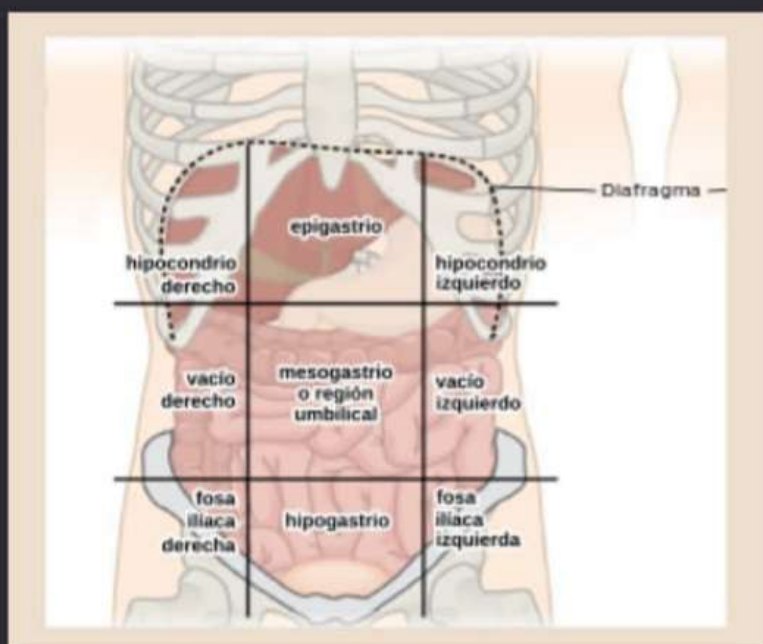

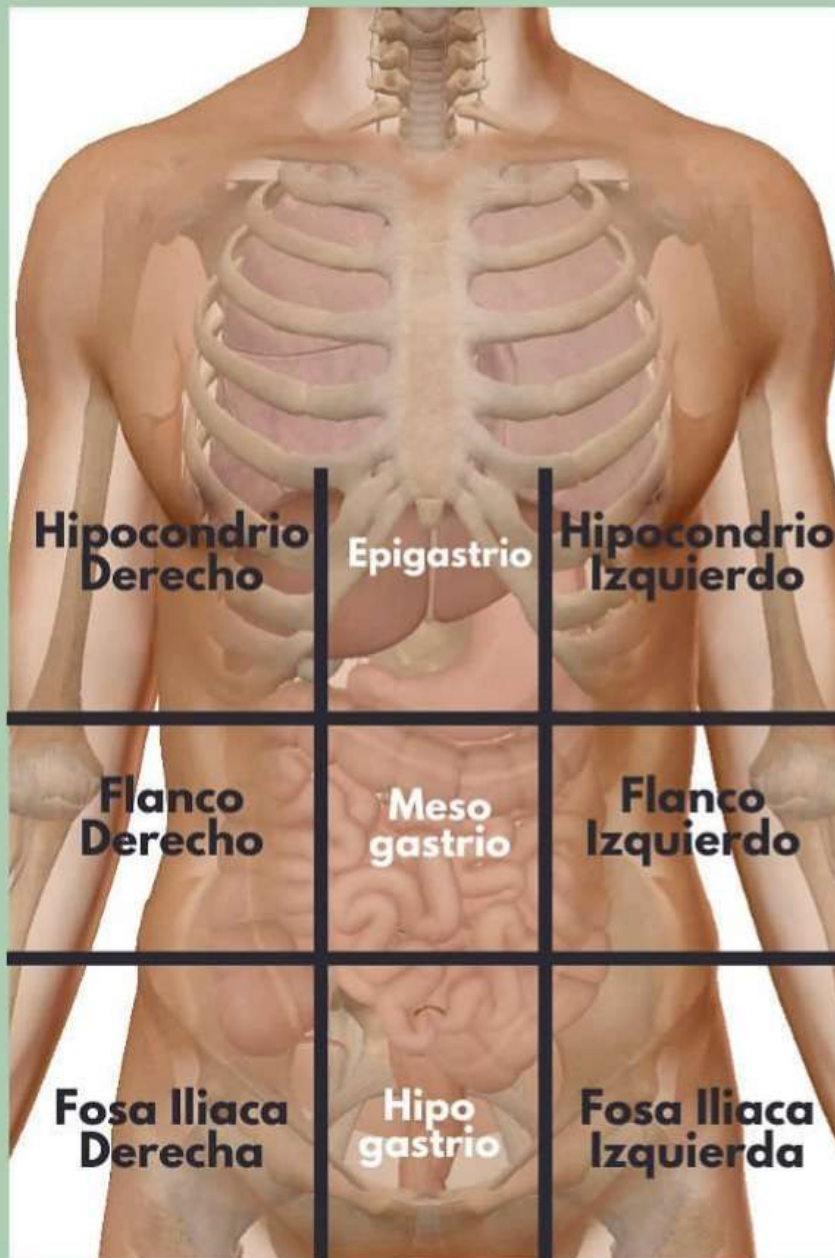

**Hipocondrio
Derecho**

**Hipocondrio
Izquierdo**



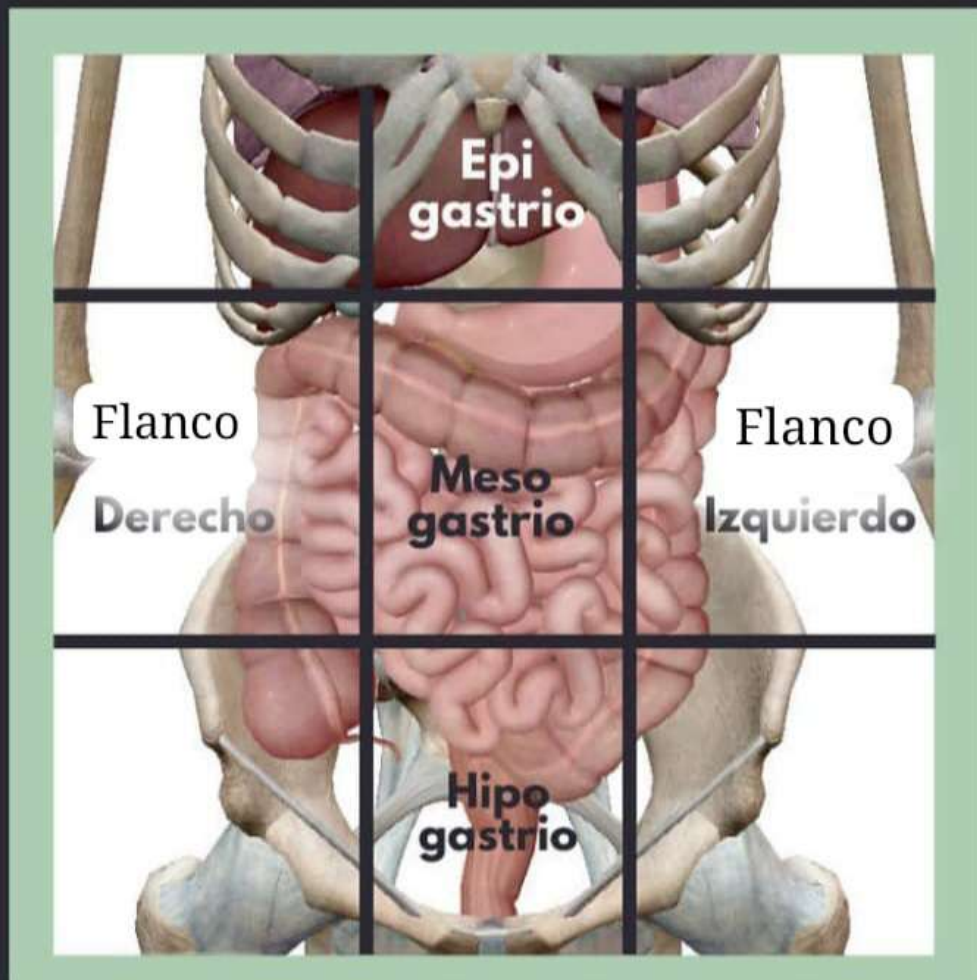

**Fosa Iliaca
Derecha**

**Fosa Iliaca
Izquierda**



ORGANOS EN LAS REGIONES



HD LÓBULO
HEPÁTICO
DERECHO,
VESÍCULA BILIAR

Parte del riñón
derecho, glándula
suprarrenal,
ángulo hepático
del colon

**ESTÓMAGO,
DUODENO,
PANCREAS**

Parte del hígado,
aorta, vena cava
inferior

EG

HI

BAZO

Cola del páncreas,
ángulo esplénico
del colon, polo
superior del riñón
izquierdo,
glándula
suprarrenal

FD

PARTE DEL RIÑÓN
DERECHO Y
COLON
ASCENDENTE

**PORCIÓN
INFERIOR DEL
DUODENO**

Intestino delgado,
aorta, vena cava
inferior

MG

FI

PARTE DEL RIÑÓN
IZQUIERDO Y
COLON
DESCENDENTE

FID

**CIEGO,
APÉNDICE**

Extremo inferior
del íleon, ovario,
desembocadura
del uréter, canal
inguinal

**ÚTERO, VEJIGA,
COLON
SIGMOIDES**

HG

FII

**COLON
SIGMOIDES,
OVARIO**

Desembocadura
del uréter, canal
inguinal.

La División en 9 regiones se realiza con:

- 📌 Plano horizontal superior (subcostal) por debajo de los bordes costales de la costilla 10ª

- 📌 Plano horizontal inferior (intertubercular) entre las tuberosidades ilíacas

- 📌 2 Planos verticales: pasan por la línea medioclavicular



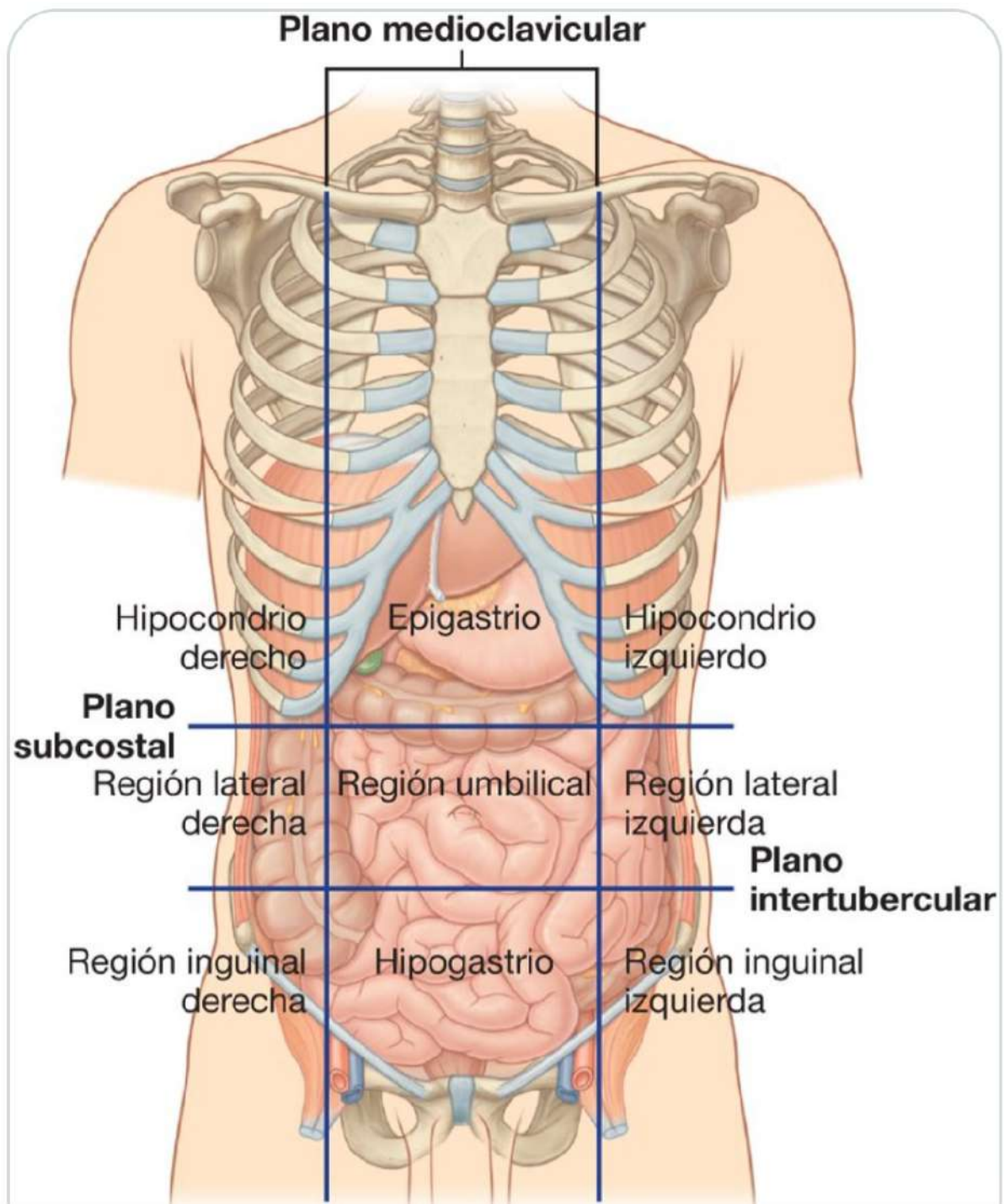

REGIONES DEL ABDOMEN

■ Línea Medioclavicular

■ Línea Transpilórica

■ Línea Transtubercular

