Incisiones

- 1- Kocher
- 2- Medina
- 3- McBurney
- 4- Battle
- 5- Lanz
- 6- Paramedian
- 7- Transversa
- 8- Rutherford Morrison
- 9- Pfannenstiel



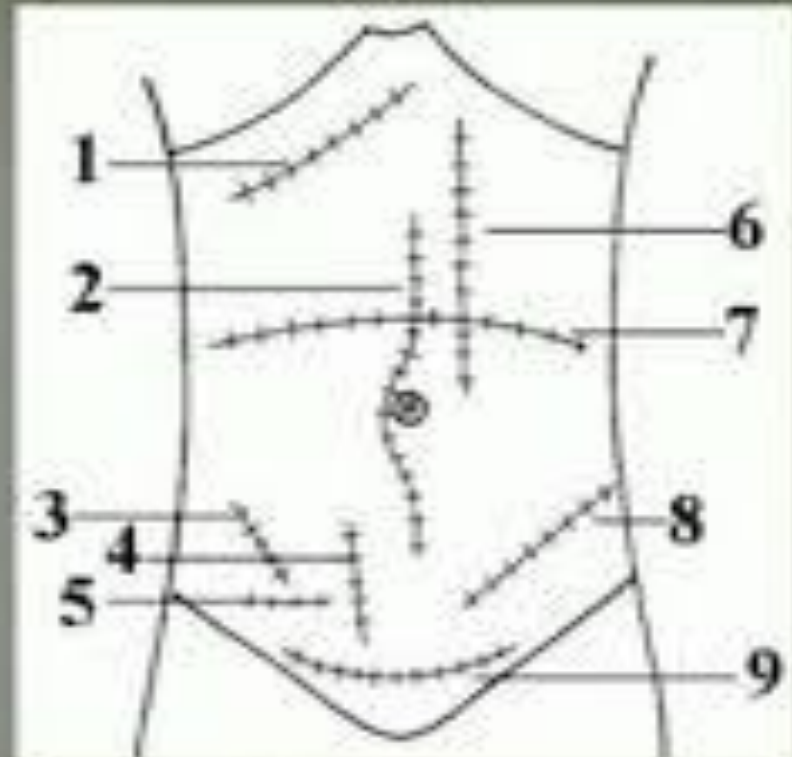

Orientación



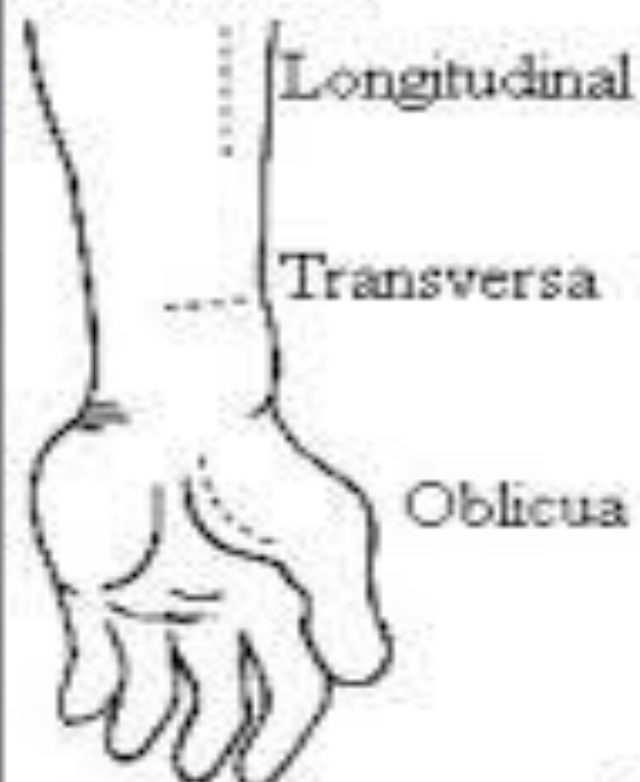

Forma



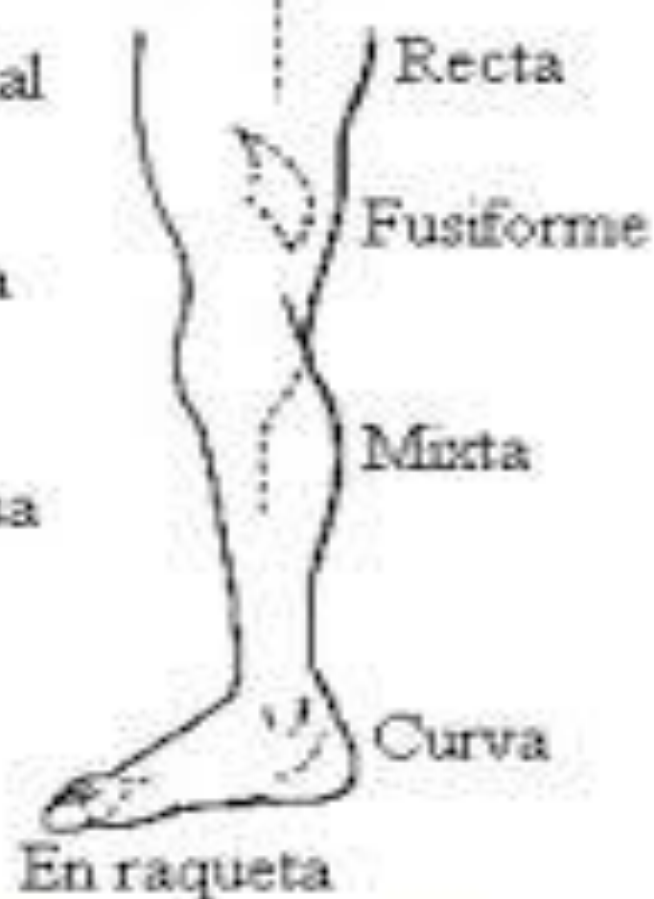

Puntos anatómicos de referencia para las incisiones del cuello



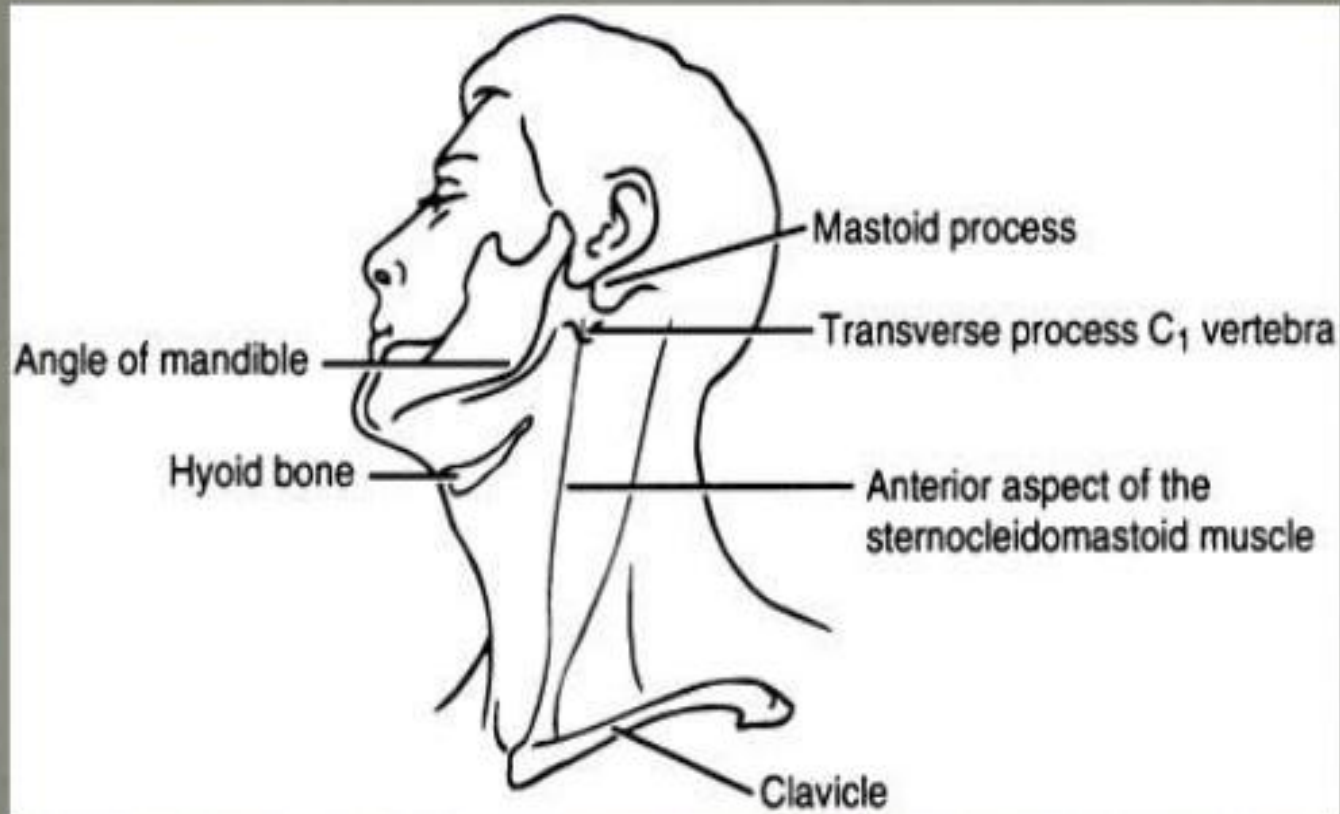

Incisión
cervical posterior



Incisión
cervical anterior

Incisión
lumbar posterior



Incisión
lumbar anterior





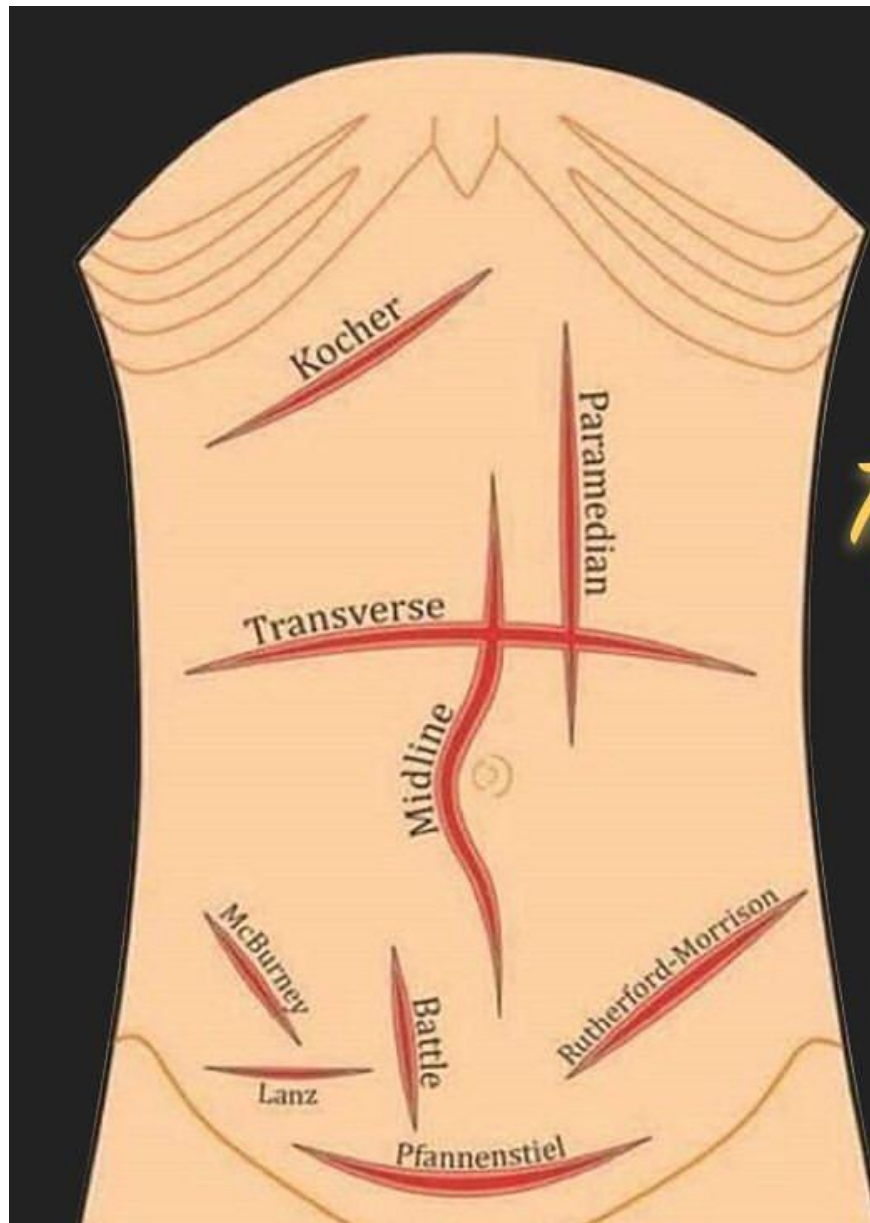

Tipos de incisiones en cirugía

DR MACCHIAVELLO
pasión por la cirugía



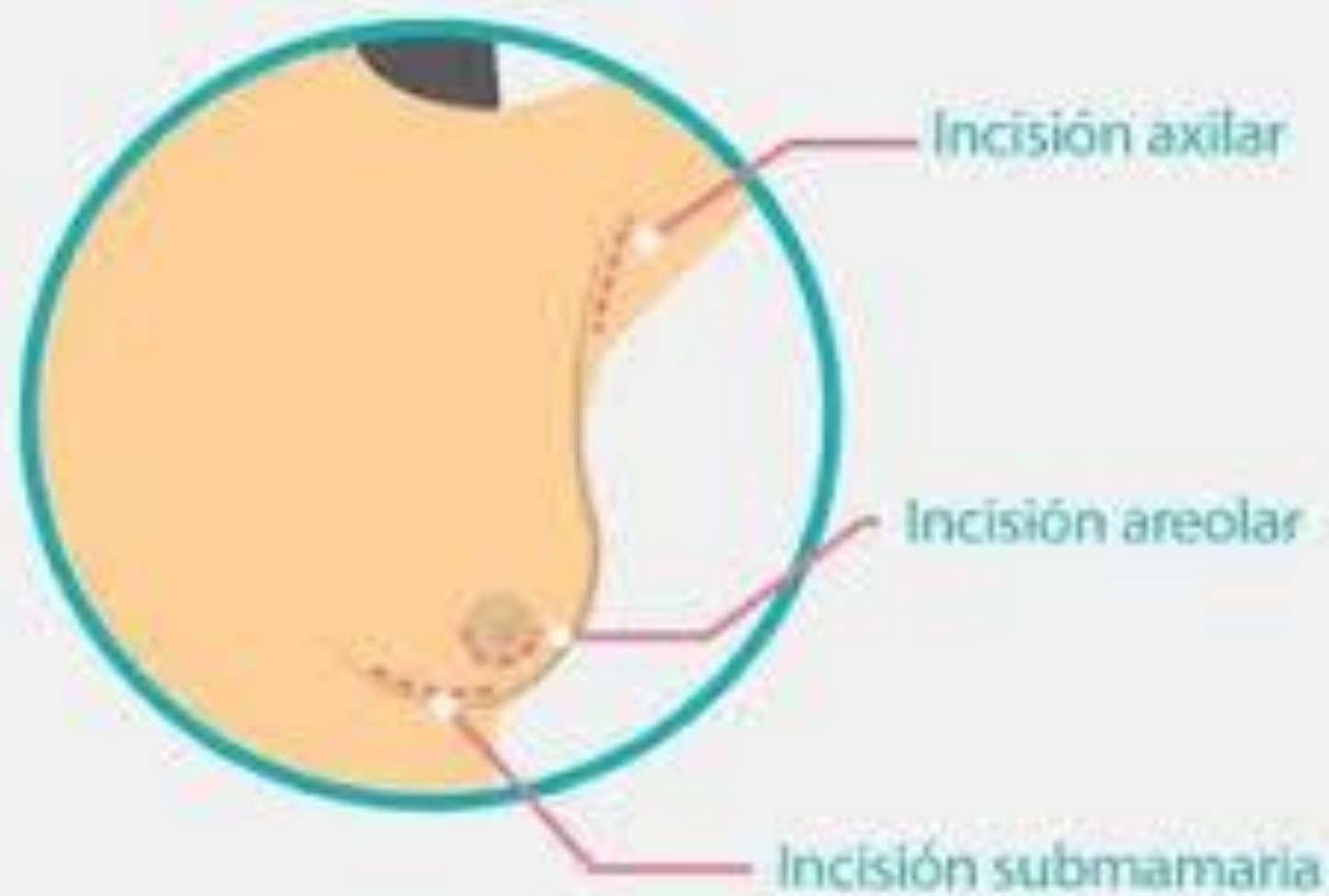

INCISIONES MAS COMUNES

CRANEOTOMIA

Es la incisión mas común es semicircular en forma de herradura.



EN LA CRANEOTOMIA



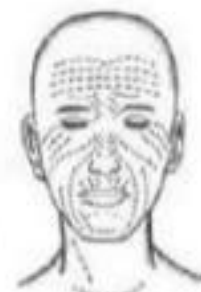

EN LA CARA Y CUELLO

CARA

Son variables y se procura siempre hacerlas coincidir las cicatrices con las arrugas de la piel.

CUELLO

Las mas comunes son la transversal, semicircular.

TORAX

Las incisiones mas comunes son la toracotomía media longitudinal, para cirugía cardiaca y las toracotomías laterales.



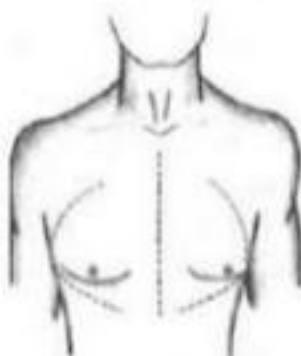

EN EL TORAX



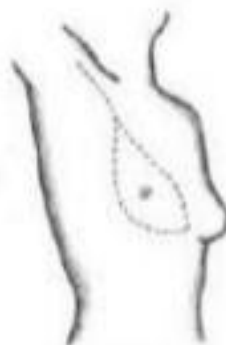

MASTECTOMIA

FIG. 67

MASTECTOMIA

En la cirugía de la glándula mamaria la incisión mas frecuente es fusiforme.

TORACOTOMIA POSTEROLATERAL

- Posición: Decúbito lateral.



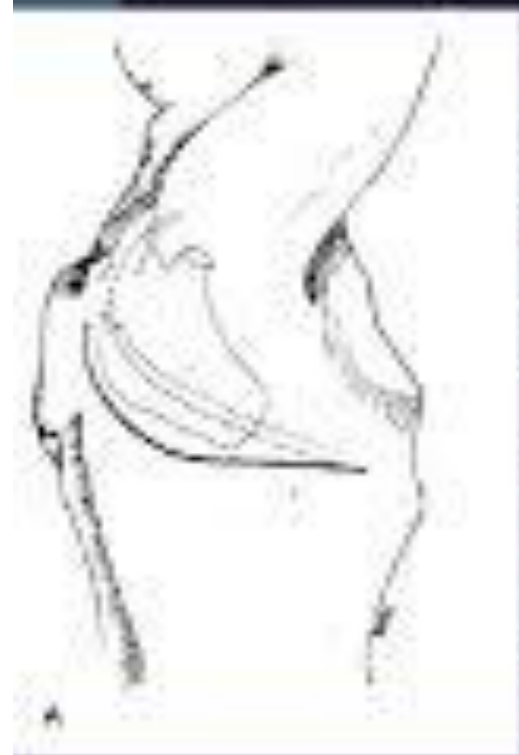

Indicaciones: Es la que mas se usa

- Ideal para mediastino posterior.
- Elección en Cirugía pulmonar
- Cirugía de esófago.
- Cirugía Aorta torácica y Subclavia Izq.

Limitaciones:

- Inadecuada para mediastino medio.
- Evitar en trauma, a menos que lesión este en un solo hemitórax.



Toracotomía Anterolateral

Desventajas

- Limitaciones en la visión de hemitórax posteroinferior.
- Riesgo de lesionar nervio torácico largo y toracodorsal

